

تشخیص شما چیست؟



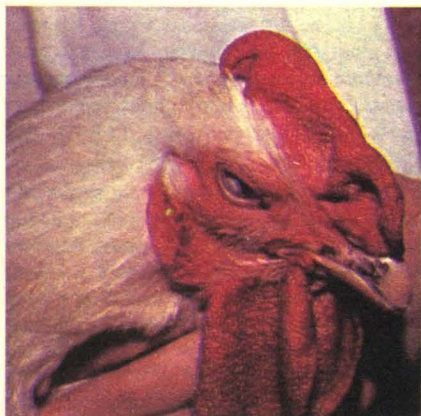

مورد ۳

در تعداد زیادی از طیور مادر گوشتی تکان دادن ناگهانی سر، بلفاروپلاسما، ترشح چشمی خفیف و کدورت قرنیه دیده می‌شود.

الف- تشخیص شما چیست؟

ب- عوامل ایجادکننده این حالت کدام است؟

ج- سایر پیامدهای متعاقب بروز این وضعیت چیست؟

تهیه و تنظیم: دکتر محمدرضا قلعه‌نویی
پاسخ در صفحه ۱۴۴



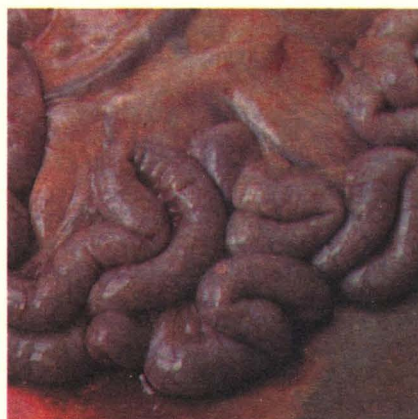

مورد ۲

روده‌های مشاهده شده در شکل بالا متعلق به گوسفندی است که کاهش وزن شدیدی را در خلال چند ماه داشته است.

الف - به کدام بیماری عفونی مزمن مشکوک می‌شوید؟

ب - به وسیله چه روشهایی تشخیص این بیماری تایید می‌گردد؟

ج - آیا امکان تشخیص این بیماری در حیوان زنده وجود دارد؟



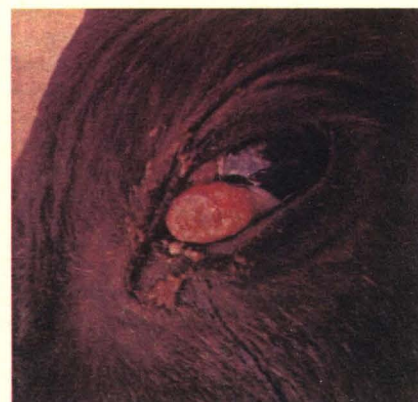

مورد ۱

در گاو نژاد فریزینی، جراحی گرانولوماتوزی گوشتی در قسمت میانی گوشه چشم در خلال یک دوره ۳ تا ۴ ماهه شروع به رشد نموده است.

الف - محتملترین علت آن چه می‌باشد؟

ب - در کدام نژادها این جراحی متداولتر می‌باشد؟ و چه محللهای دیگری در چشم ممکن است دچار این عارضه شوند؟

ج - چه درمانی پیشنهاد می‌شود و در صورت عدم درمان چه عارضه‌های دیگری دیده می‌شود؟