

## تشخیص شما چیست؟



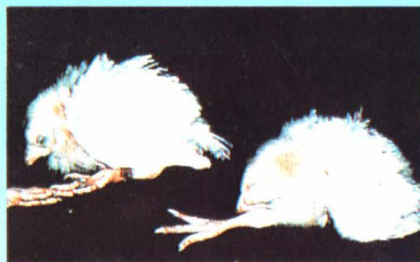

مورد ۳

تعداد زیادی از جوجه‌های گوشتی با سن حدود ۲ هفته علائمی از قبیل عدم تعادل، لرزش خفیف و سختی در هنگام نشستن را نشان دادند (تصویر فوق) و به تدریج فلجی در آنها رو به پیشرفت بود و نهایتاً جوجه‌ها تلف می‌شدند.

الف- تشخیص شما چیست؟

ب- چگونه این حالت تشخیص داده می‌شود؟

ج- چگونه جوجه‌ها آلوده می‌شوند؟

د- چه عواملی بر روی میزان ابتلا آنها تأثیر می‌گذارد؟

ه- چه علائمی در گله مادر تخم‌گذار دیده می‌شود؟  
تهیه و تنظیم: دکتر محمدرضا قلعه‌نوئی



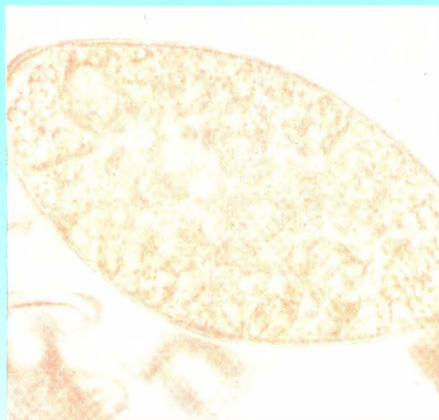

مورد ۲

تخم‌های انگلی مشابه عکس فوق با اندازه  $140 \times 75$  میکرومتر در مدفوع میش سه ساله‌ای دیده شد و اسهال نیز از دیگر علائم مشاهده شده در این دام بود.

الف- تشخیص شما چه می‌باشد؟

ب- چه تمهیداتی را در رابطه با این میش و گله می‌اندیشید؟



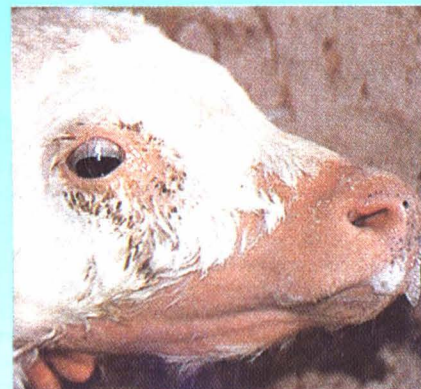

مورد ۱

در تصویر فوق گوساله‌ای با جراحات خاصی دیده می‌شود:

الف - وجود جراحات و این حالت را در گوساله شرح دهید؟

ب - محتمل‌ترین علت بروز این حالت چه می‌باشد؟

پاسخ در صفحه ۱۴۴